

Aneurisma de arteria comunicante anterior

Hipertensión .
Cefaleas.

Hallazgo incidental

TC Craneal-RM Craneal:
imagen nodular en proyección de
la arteria comunicante anterior.

Angio TC: Aneurisma sacular de
Acoa



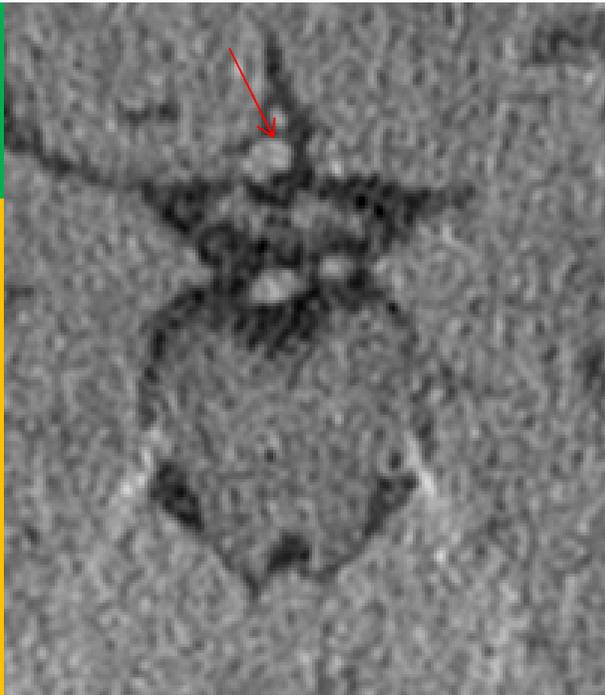

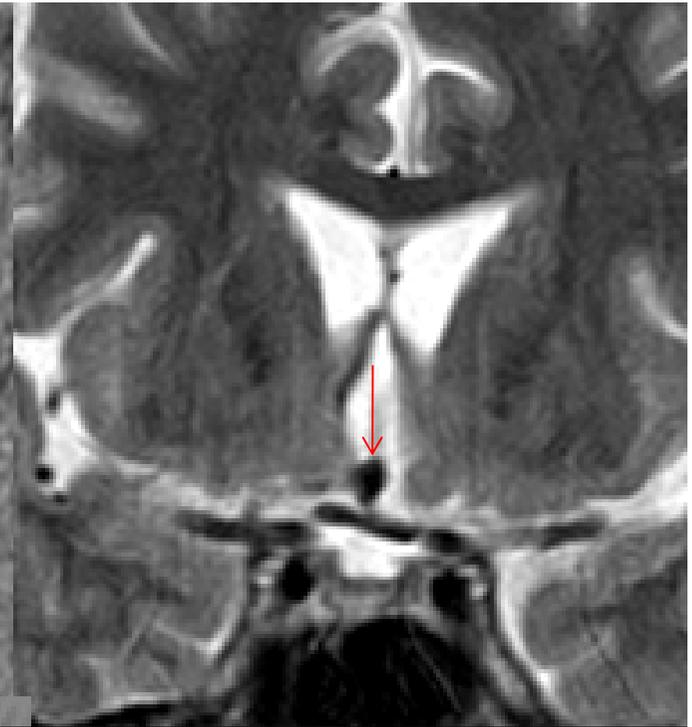

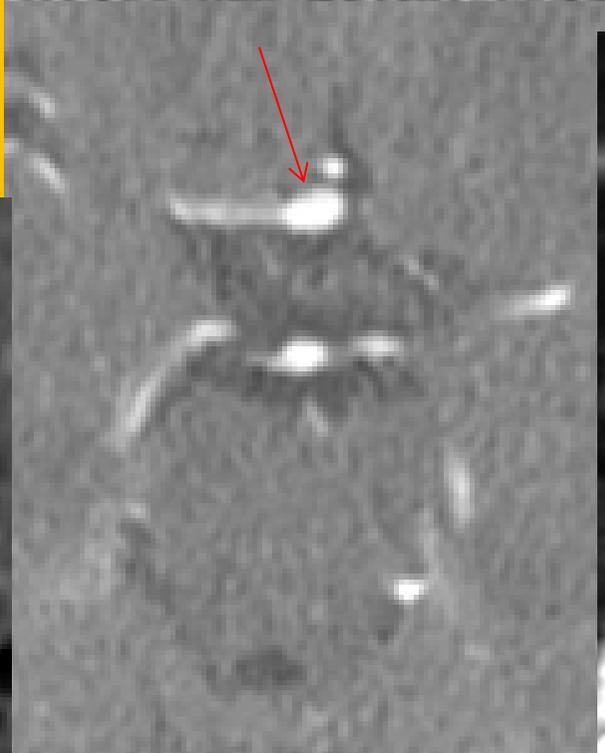

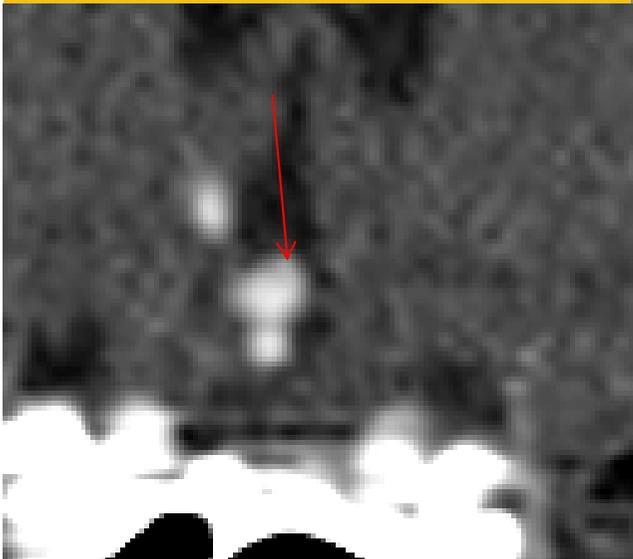

Aneurisma de arteria comunicante anterior

Arteriografía cerebral:
Series selectivas con
inyección simultánea en
ambas arterias carótidas
internas .

Aneurisma sacular de la
arteria comunicante
anterior con cuello

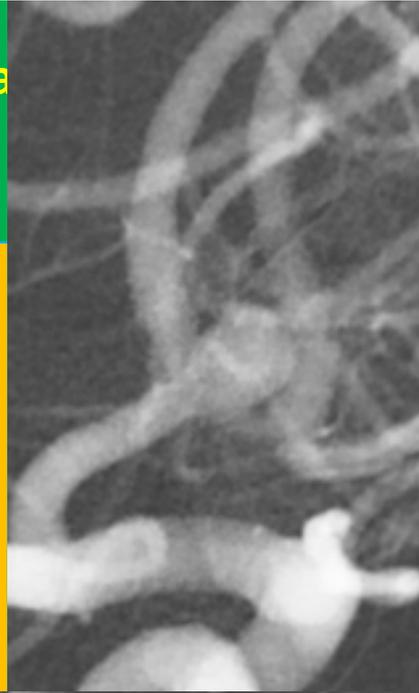

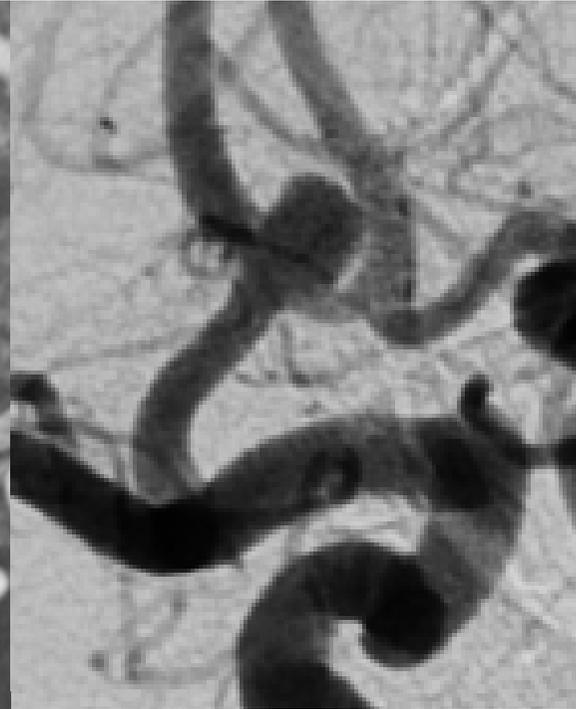

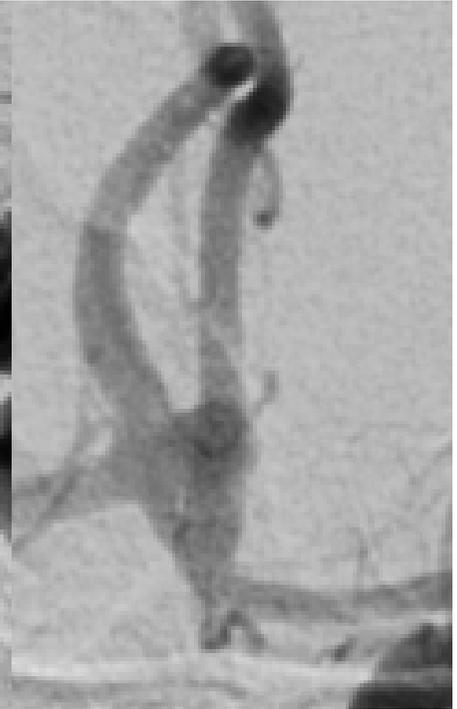

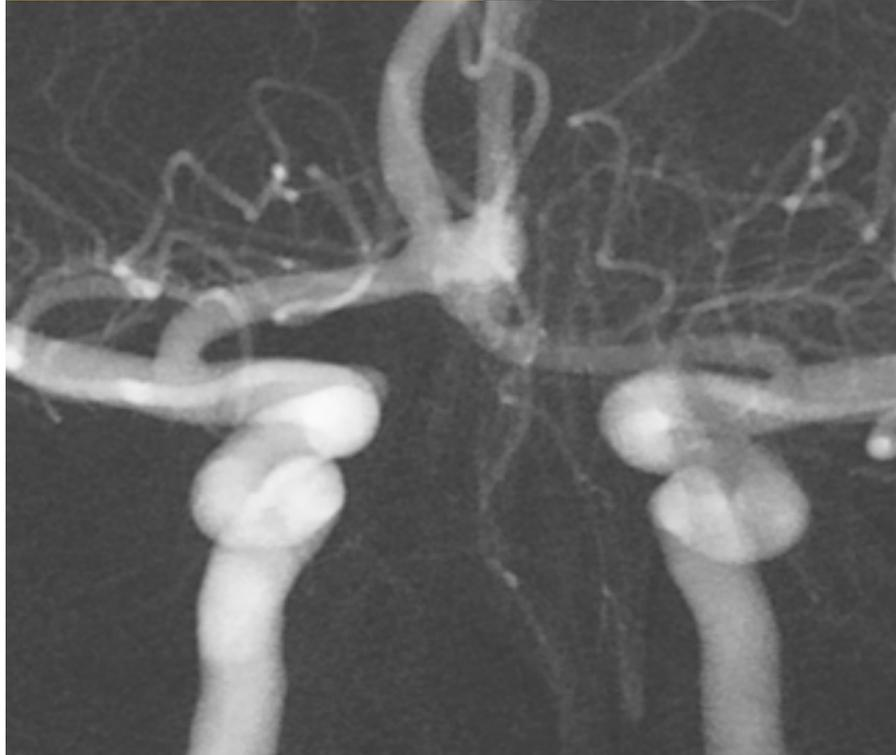

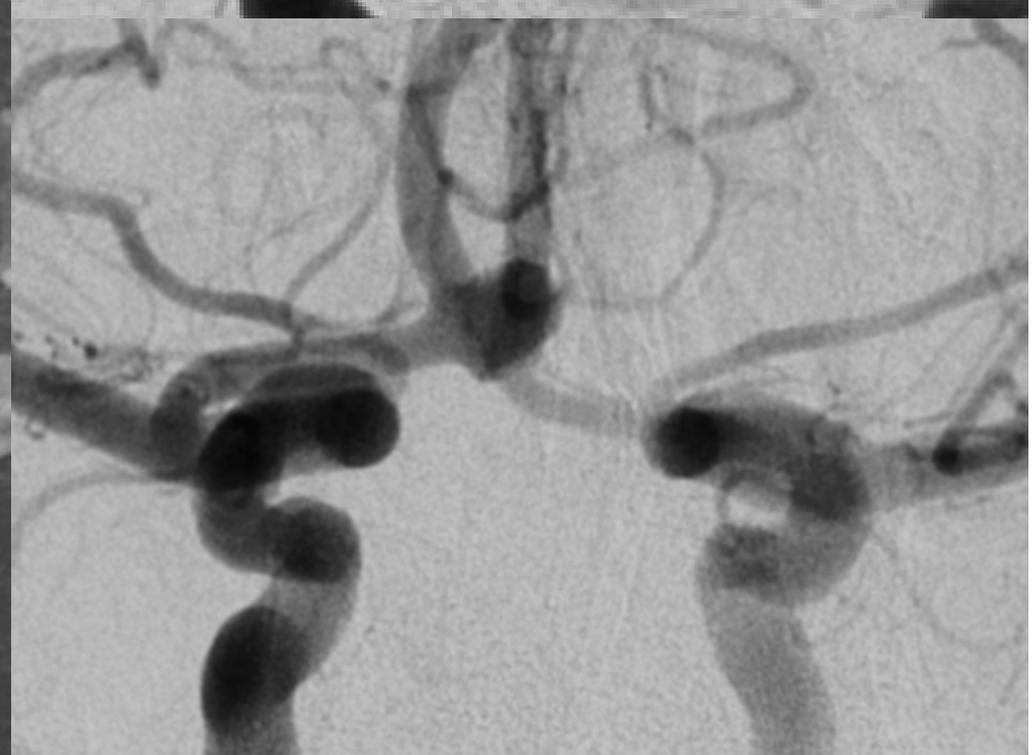

Aneurisma de arteria comunicante anterior

Arteriografía cerebral:

Series selectiva con
reconstrucción 3D

Aneurisma sacular de la arteria
comunicante anterior con cuello



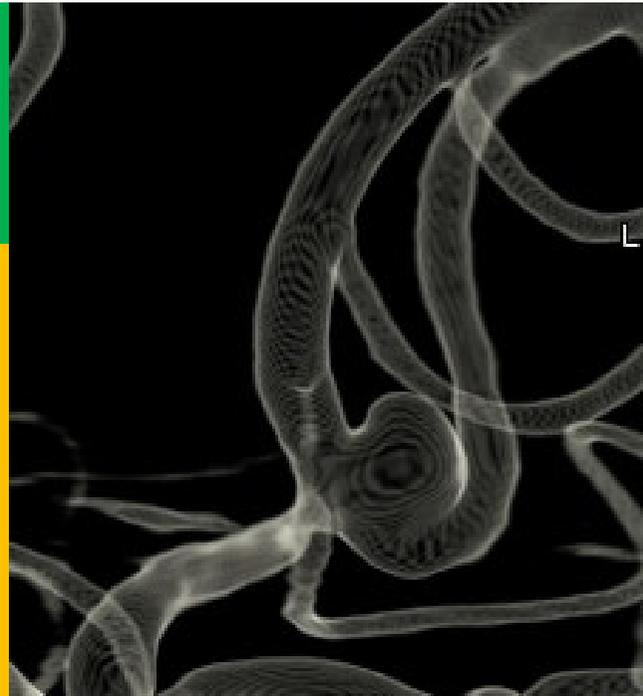

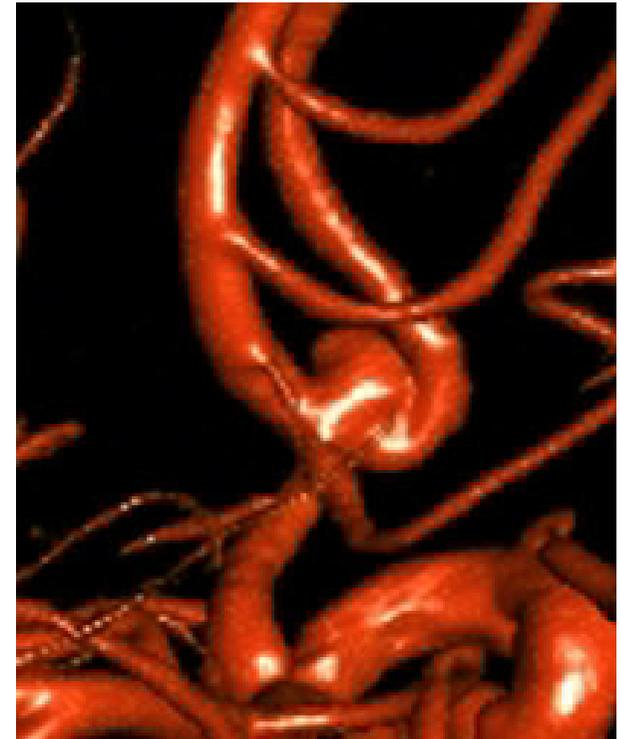

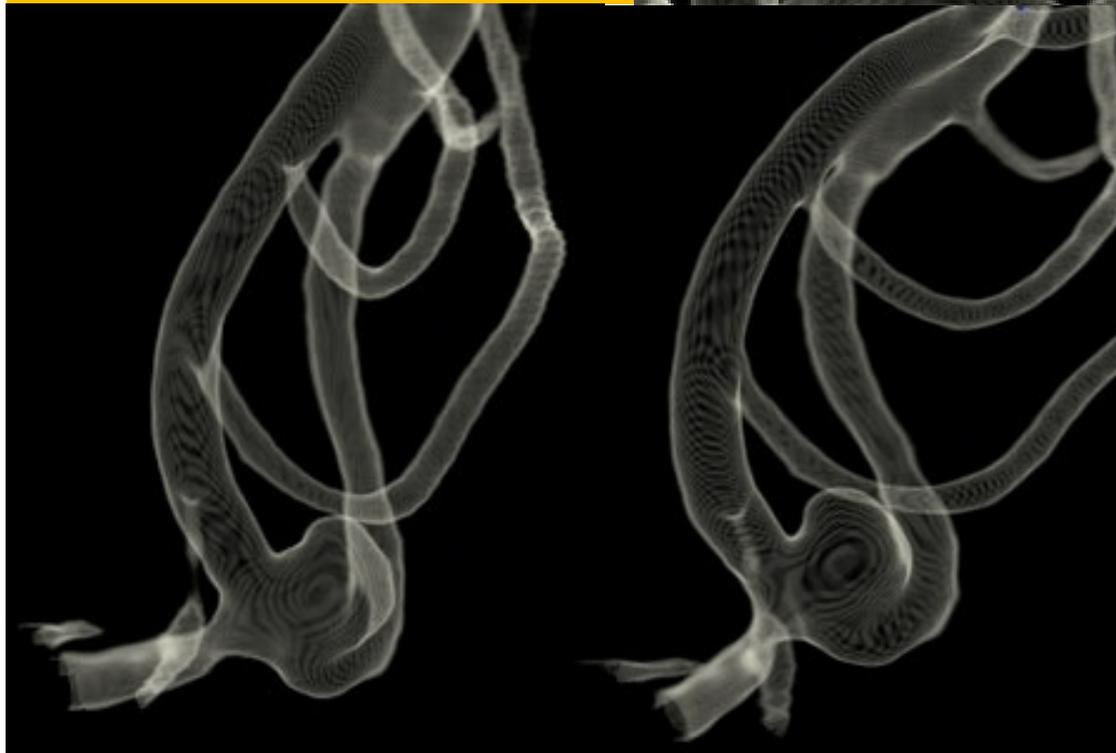

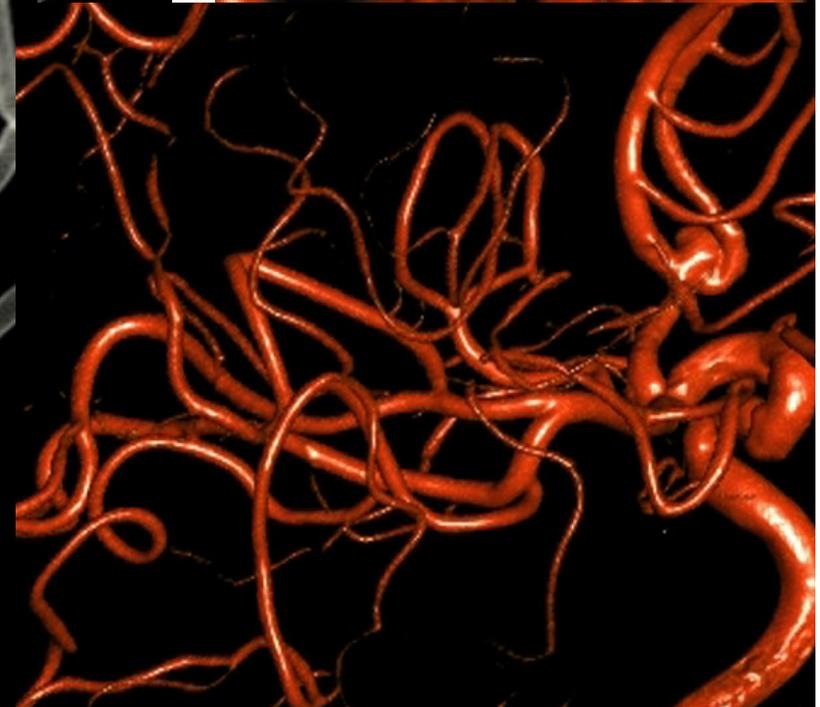

Aneurisma de arteria comunicante anterior

Arteriografía cerebral de control post procedimiento.

Aneurisma sacular con cuello ancho, tratamiento asistido con **stent Atlas** (3mm x 24 mm) y embolizado con **coils Gdc, 360 soft y nanos** con un buen resultado desde el punto de vista endovascular.



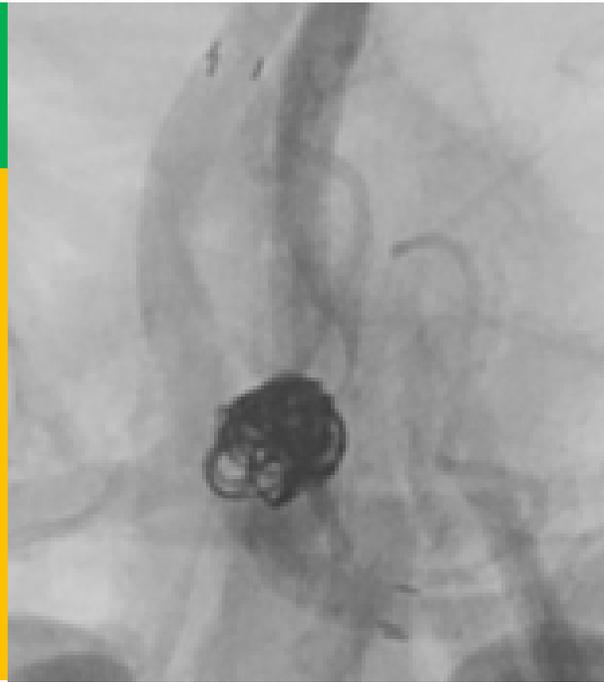

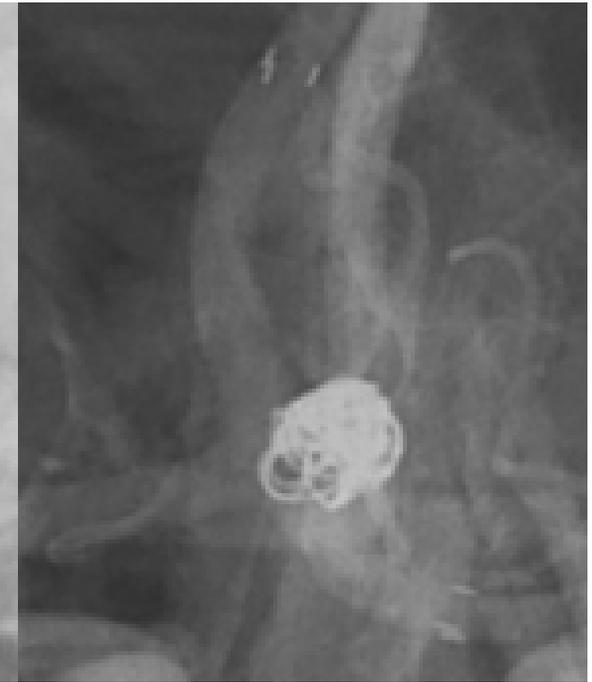

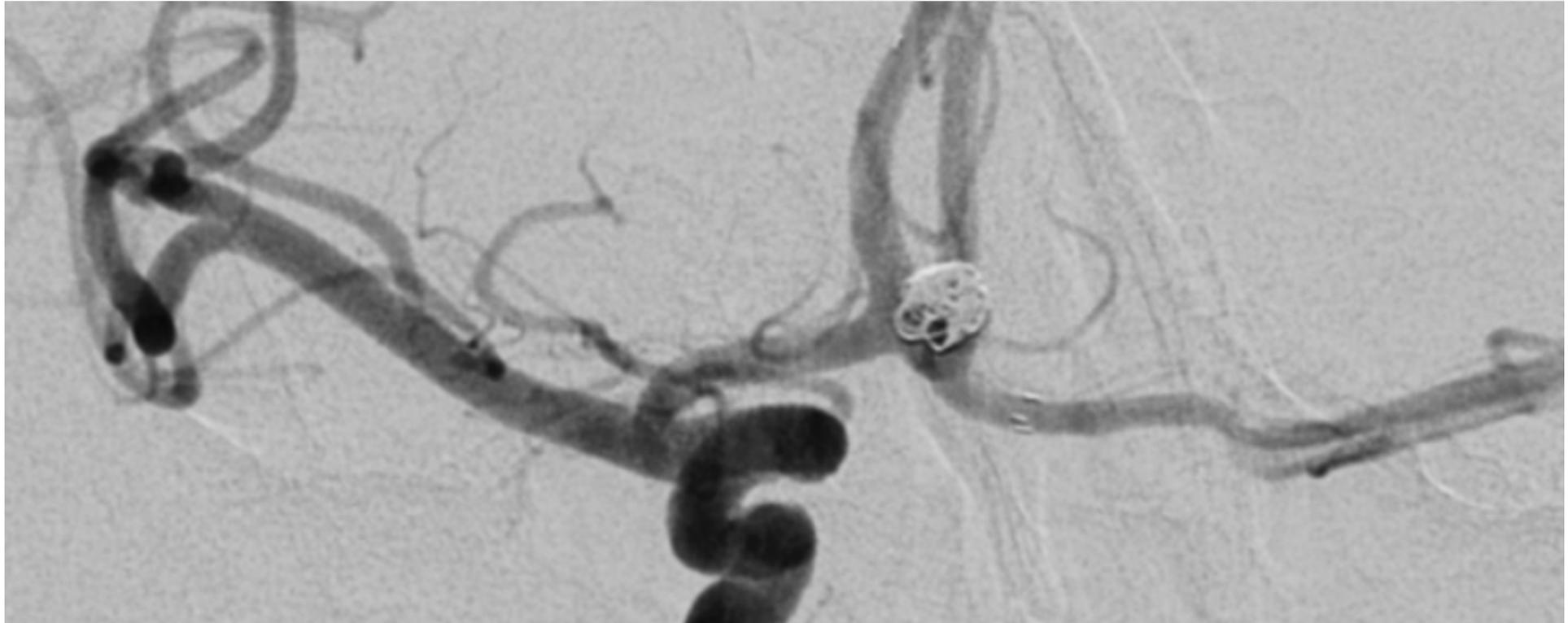

Aneurisma de arteria comunicante anterior

- Arteriografía cerebral de control post procedimiento.
- Aneurisma sacular con cuello ancho, tratamiento asistido con **stent Atlas** (3mm x 24 mm) y embolizado con **coils Gdc, 360 soft y nanos** con un buen resultado desde el punto de vista endovascular.

